Réduction de prolapsus rectal sur une jeune *Testudo hermanni*



L'état de carence en minéraux, dont le calcium, et la constipation liée à l'absorption de cailloux ou de copeaux ou d'écorce de la litière peut entraîner des efforts expulsifs et un prolapsus du rectum chez les reptiles. Il convient d'intervenir précocement avant la survenue de lésions d'abrasion qui compromettraient l'intégrité de la muqueuse.

L'organe éversé subit une stase veineuse et un oedème qui croît avec le temps et rend plus difficile la réduction. Un refroidissement par contact avec un glaçon d'eau

bétadinée réduit l'oedème. Puis un assemblage de tubes de silicone coaxiaux et montés sur une seringue remplie de sérum physiologique permet la réintroduction puis le déploiement interne du rectum sous pression du liquide injecté.



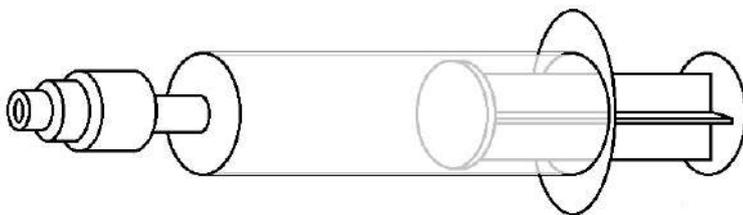

Un apport d'huile de parafine oral et en clister rectal permet de rétablir le transit

